La proyección de una luz fuerte, intensa sobre las pupilas genera un reflejo llamado fotomotor. Su integridad sugiere una adecuada transmisión de los mensajes visuales desde la retina a la corteza occipital. Su comparación con las respuestas del otro **ojo** puede indicar lesiones de la vía de conducción hasta el cerebro. (por ejemplo **nervio óptico**).

También son evaluados los reflejos consensuales y de acomodación.

En algunos casos la presencia de un Defecto pupilar aferente nos indica una agudeza visual disminuida en uno de los ojos.

Imágenes de evaluación de pupilas en niños preverbales



Examen en niños preverabales – Reflejo Rojo – Dilatación pupilar – Oftalmología pediátrica – Dr. Alvaro Sanabria



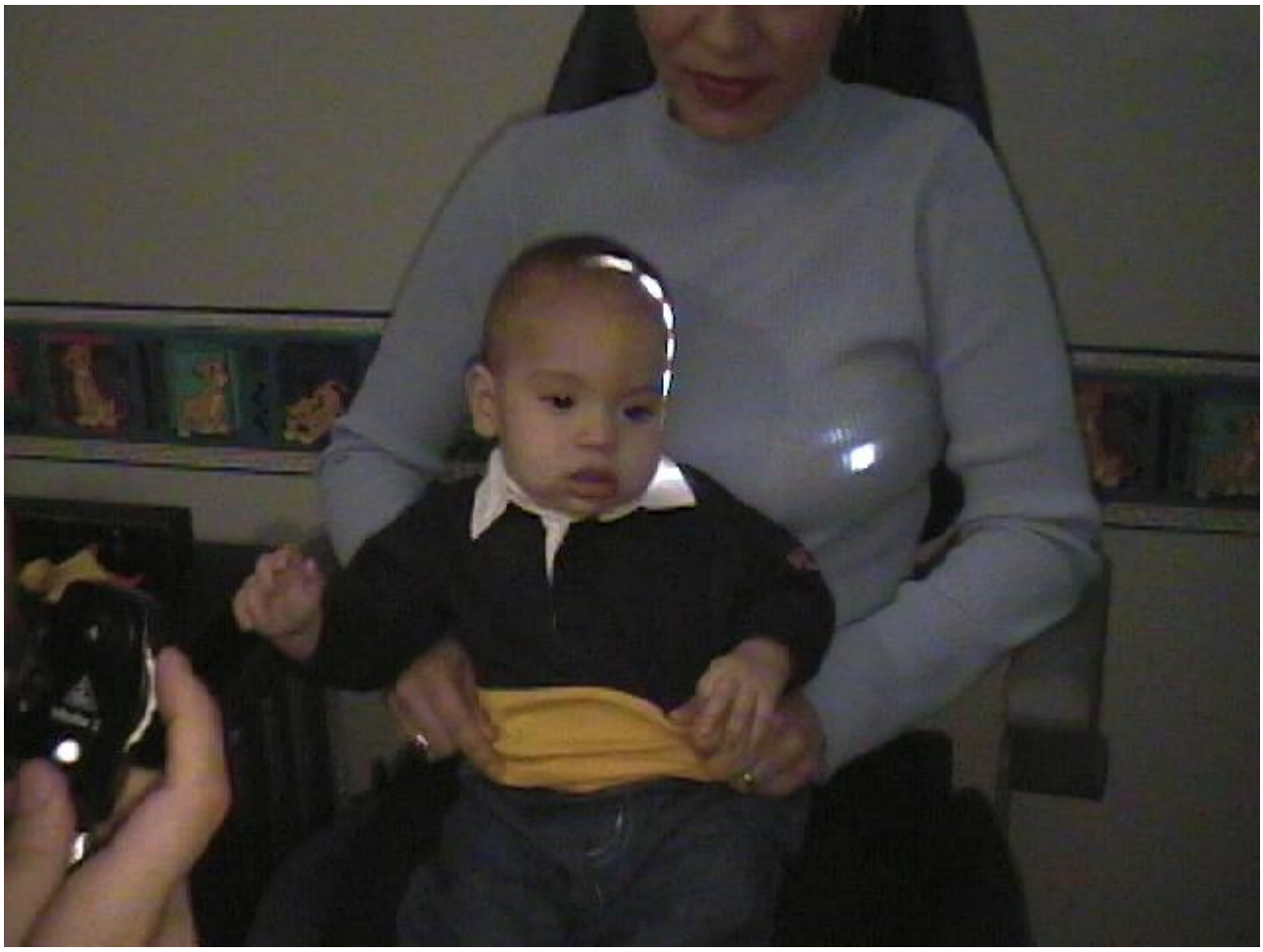
Examen en niños preverabales – Reflejo Rojo – Dilatación pupilar – Oftalmología pediátrica – Dr. Alvaro Sanabria



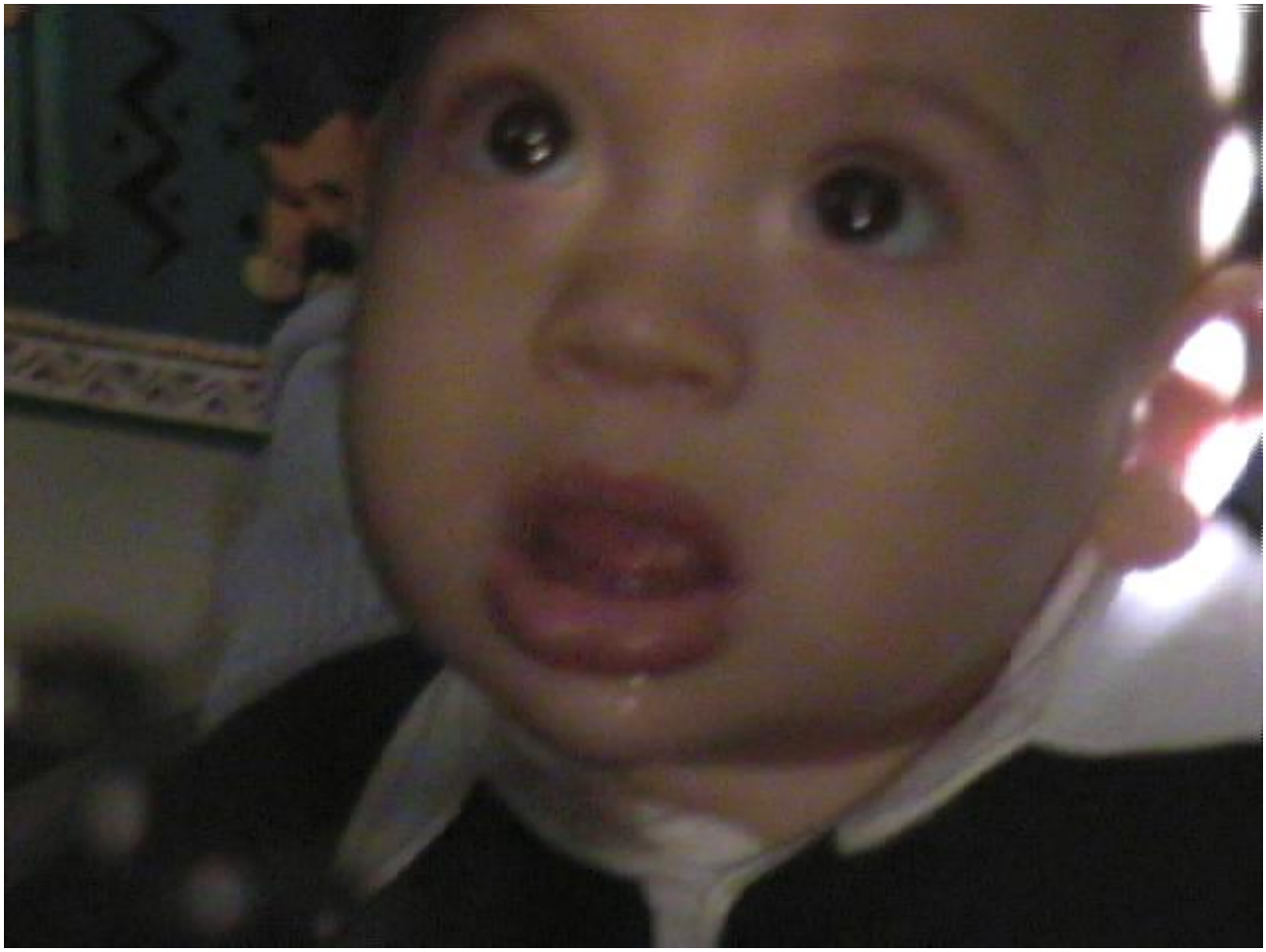
Examen en niños preverabales – Dilatación pupilar – Oftalmología pediátrica – Dr. Alvaro Sanabria



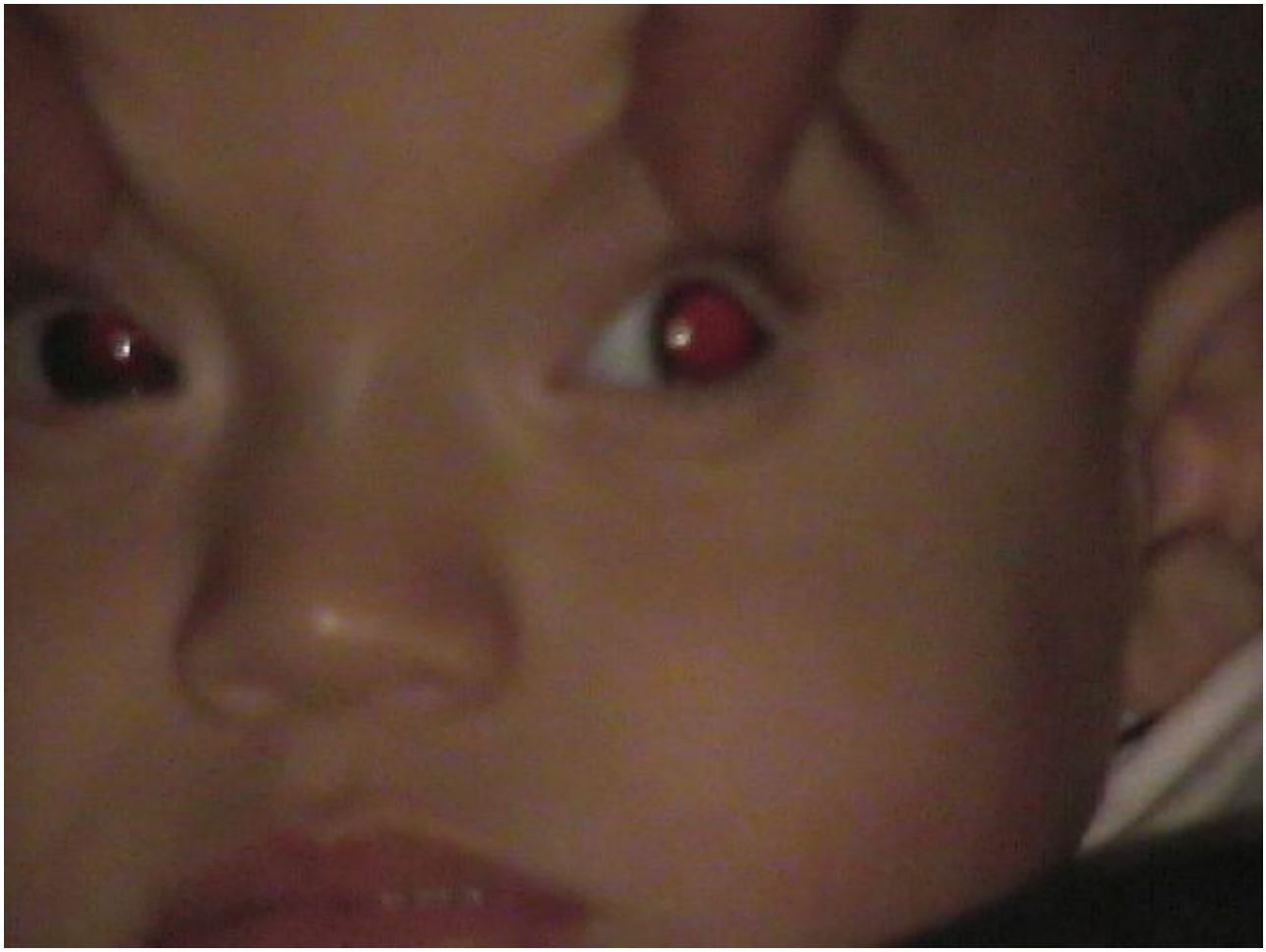
Pupila, reflejo rojo – Oftalmología pediátrica – El niño preverbal – Dr. Alvaro Sanabria



Presencia del reflejo rojo en pupilas – Oftalmología pediátrica – Dr. Alvaro Sanabria



Presencia del reflejo rojo en pupilas – Oftalmología pediátrica – Dr. Alvaro Sanabria



Presencia del reflejo rojo en pupilas – Oftalmología pediátrica – Dr. Alvaro Sanabria