La ptosis es la caída de los párpados por debajo del nivel donde deben estar. Muchos padres refieren que el niño “tiene los ojos chiquitos”. Si la ptosis es leve y no afecta el eje visual constituye un problema para la función visual por lo que puede esperar para su solución definitiva.

Las ptosis severas afectan el eje visual, producen **ambliopía**, **astigmatismo** y posiciones viciosas de la cabeza. Estos casos requieren cirugía temprana.

Las ptosis pueden ser de un ojo (unilaterales) pudiendo comprometer el desarrollo visual de ese ojo o bilaterales simétricas o asimétricas que producen diferentes posiciones compensadoras de cabeza y diferentes grados de ambliopía.

En oasiones puede asociarse a pliegues epicantales y puentes nasales anchos (Telecanto) constituyendo el síndrome de blefarofimosis.

Imágenes de Ptosis Palpebral



Niño con Ptosis palpebral – Oftalmología pediátrica – Dr. Alvaro Sanabria



Ptosis palpebral congénita – Bebé – Oftalmología pediátrica – Dr. Alvaro Sanabria



Ptosis palpebral en niños – Párpados caídos – Oftalmología pediátrica – Dr. Alvaro Sanabria



Ptosis palpebral en niños – Párpados caídos – Oftalmología pediátrica – Dr. Alvaro Sanabria



Ptosis palpebral en niños – Párpados caídos – Oftalmología pediátrica – Dr. Alvaro Sanabria

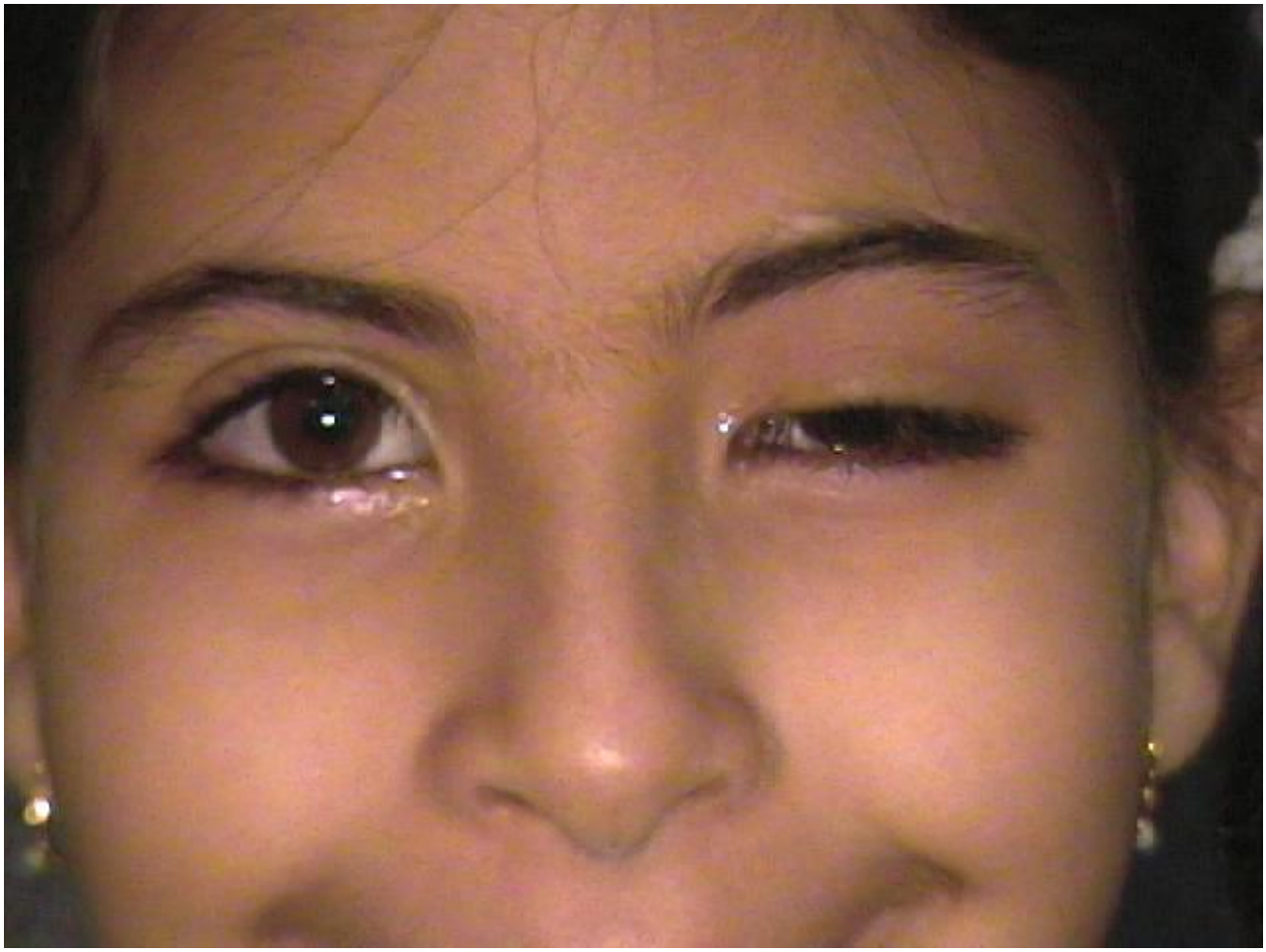


Foto 1 – Caso de Ptosis palpebral – lqx Suspensión – Oftalmología pediátrica – Dr. Alvaro Sanabria



Foto 2 – Caso de Ptosis palpebral – lqx Suspensión – Oftalmología pediátrica – Dr. Alvaro Sanabria



Foto 3 – Caso de Ptosis palpebral – lqx Suspensión – Oftalmología pediátrica – Dr. Alvaro Sanabria



Foto 4 – Caso de Ptosis palpebral – lqx Suspensión – Oftalmología pediátrica – Dr. Alvaro Sanabria



Foto 5 – Caso de Ptosis palpebral – Iqx Suspensión – Oftalmología pediátrica – Dr. Alvaro Sanabria



Foto 6 – Caso de Ptosis palpebral – lqx Suspensión – Oftalmología pediátrica – Dr. Alvaro Sanabria



Foto 7 – Caso de Ptosis palpebral – Iqx Suspensión – Oftalmología pediátrica – Dr. Alvaro Sanabria



Foto 8 – Caso de Ptosis palpebral – lqx Suspensión – Oftalmología pediátrica – Dr. Alvaro Sanabria



Foto 9 – Caso de Ptosis palpebral – Iqx Suspensión – Oftalmología pediátrica – Dr. Alvaro Sanabria

Vídeos de Ptosis Palpebral

https://oftalmologiapediatrica.com.ve/wp-content/uploads/2018/03/ptosis-palpebral-OD_x264.mp4

Ptosis palpebral – Dr. Alvaro Sanabria – Oftalmología pediátrica – Venezuela.