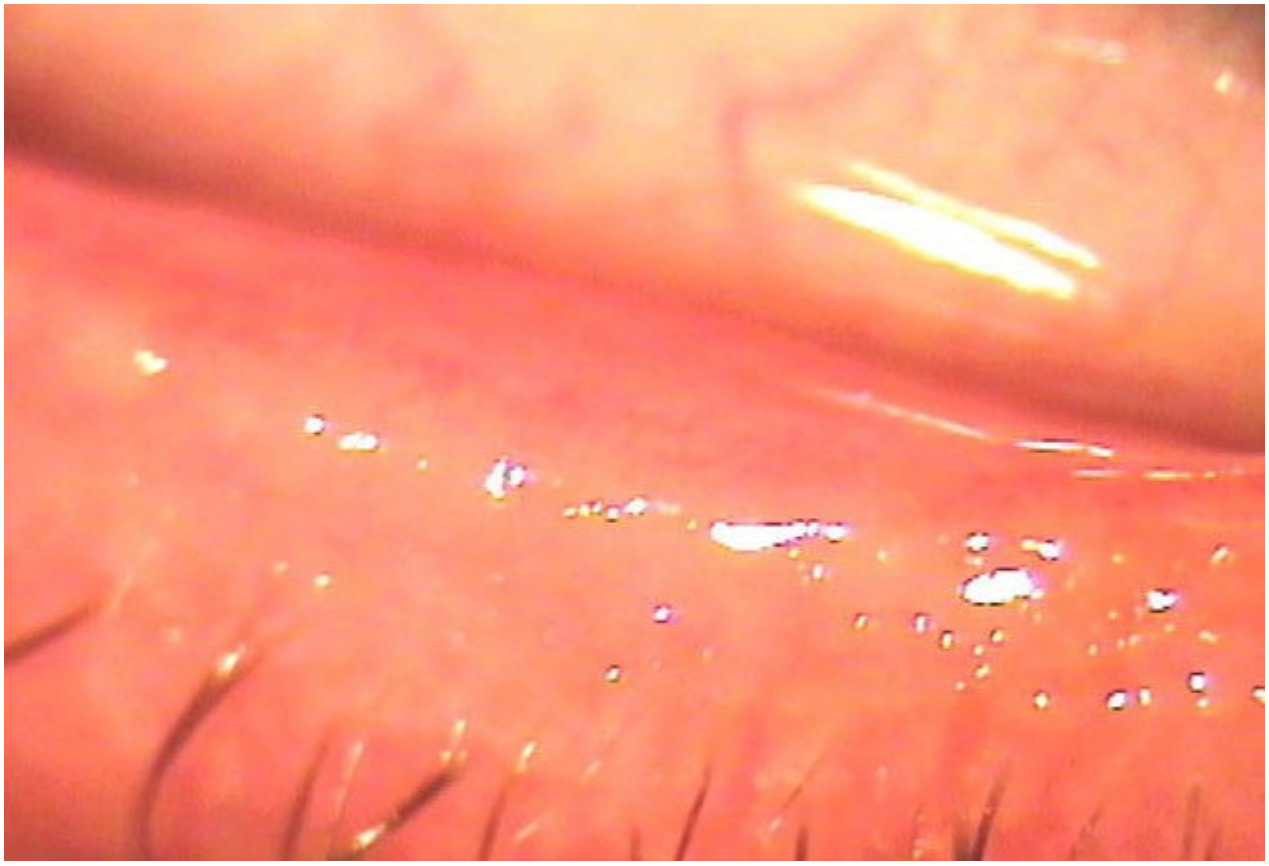
Es la inflamación del borde de las pestañas acompañado de secreción o descamación de las mismas.

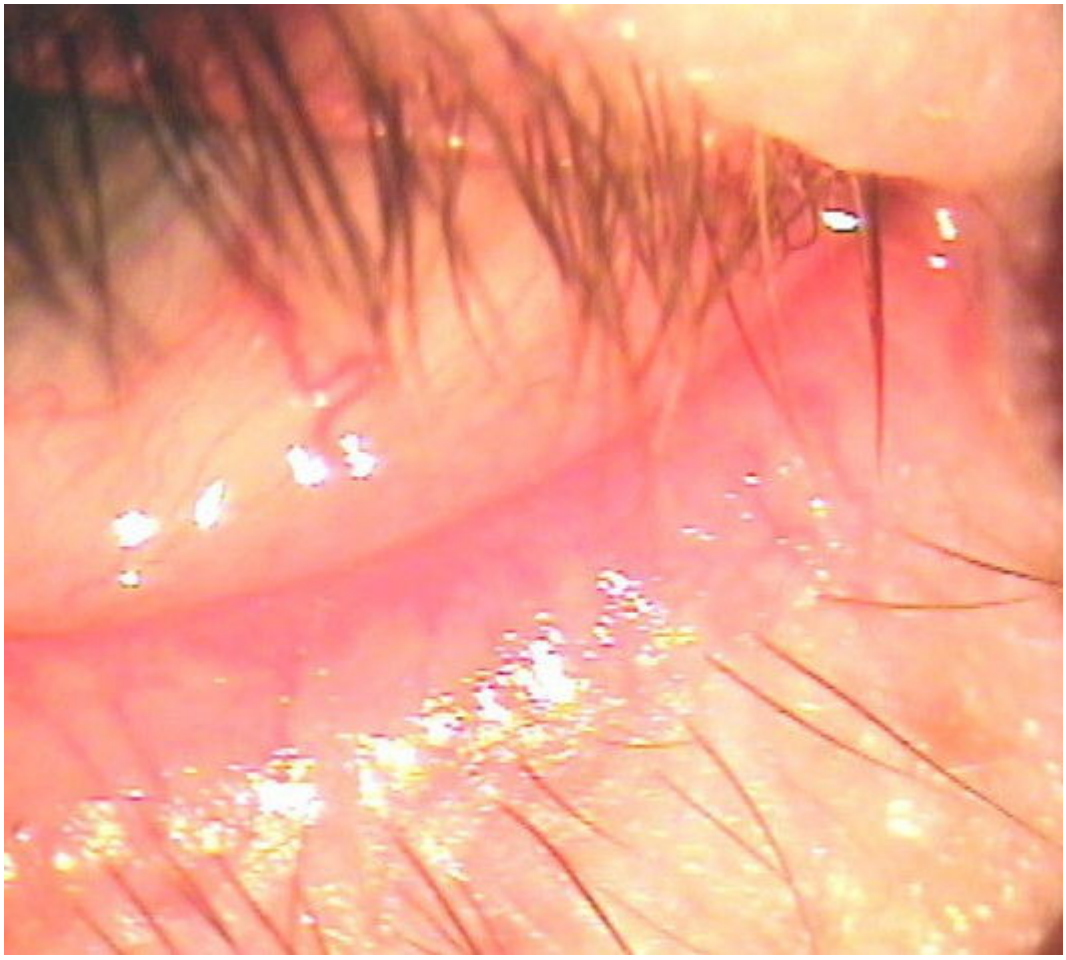


Caso de Blefaritis – Oftalmología pediátrica – Dr. Alvaro Sanabria

Puede ser recidivante y repetir cada cierto tiempo. Puede producir engrosamiento de los párpados y caída de las pestañas. Su tratamiento es la **limpieza** de los párpados, antibióticos locales y/o antinflamatorios.



Caso de Blefaritis (Foto 1) – Oftalmología pediátrica – Dr. Alvaro Sanabria



Caso de Blefaritis (Foto 2) – Oftalmología pediátrica – Dr. Alvaro Sanabria