Incluimos en este grupo a una serie de trastornos producidos durante el periodo embrionario en el cual una o más estructuras del ojo se desarrollan anormalmente.

Así podemos encontrar el Síndrome de Peters plus, Axenfeld Rieger, y alteraciones variadas como microcorneas, megalocornea, aniridia, esclerocornea, etc.

Es importante en todos estos casos descartar otras patologías de los huesos, oídos, etc. que pueden estar asociadas. Igualmente requieren descarte y vigilancia por posible **glaucoma**.

Su tratamiento es variado según el tipo de trastorno presente el infante.

Imágenes del Síndrome de Peters plus

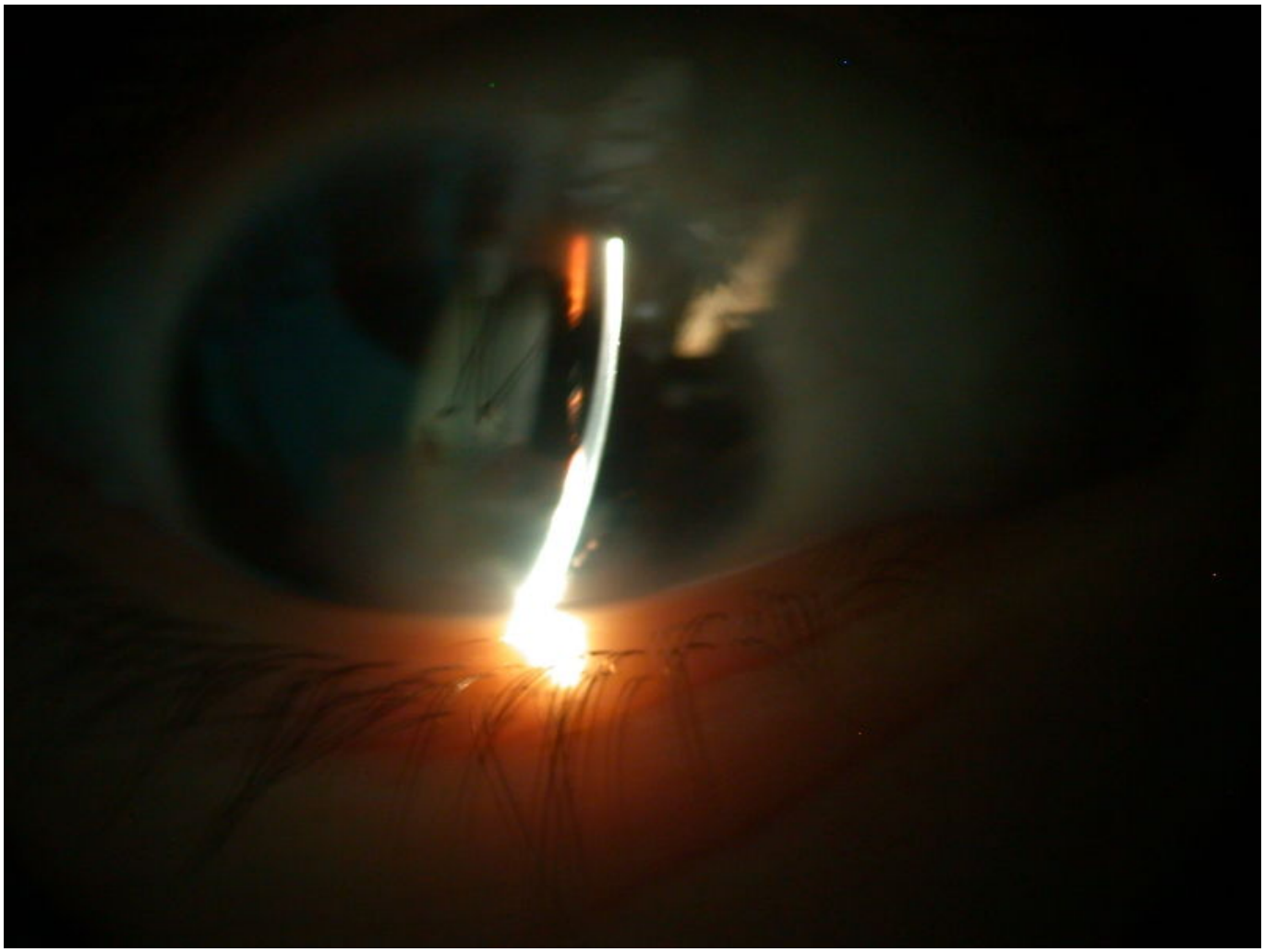


Foto 1 – Caso de Síndrome de Peter plus – Oftalmología pediátrica – Dr. Alvaro Sanabria



Foto 2 – Caso de Síndrome de Peter plus – Oftalmología pediátrica – Dr. Alvaro Sanabria

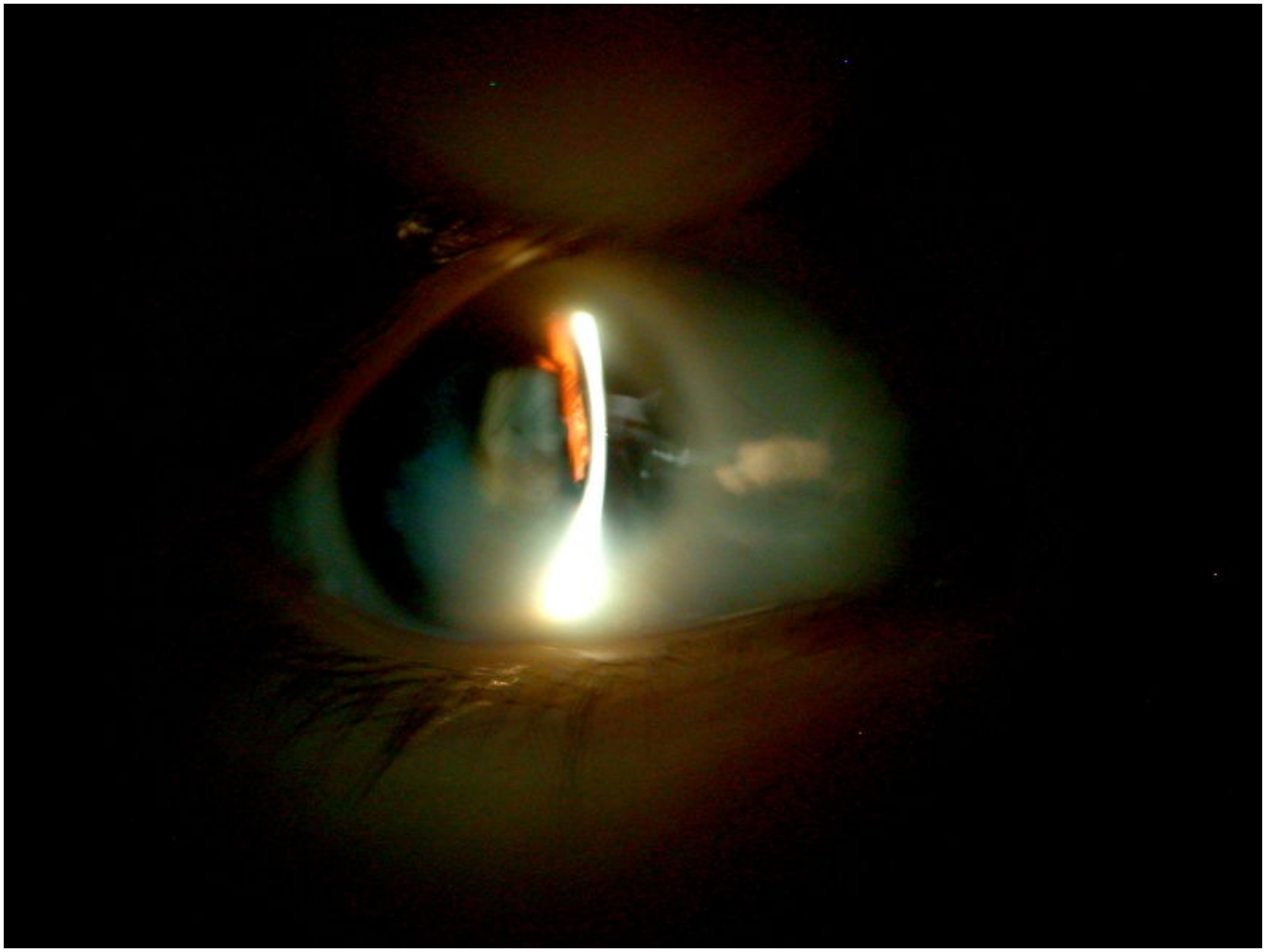


Foto 3 – Caso de Síndrome de Peter plus – Oftalmología pediátrica – Dr. Alvaro Sanabria

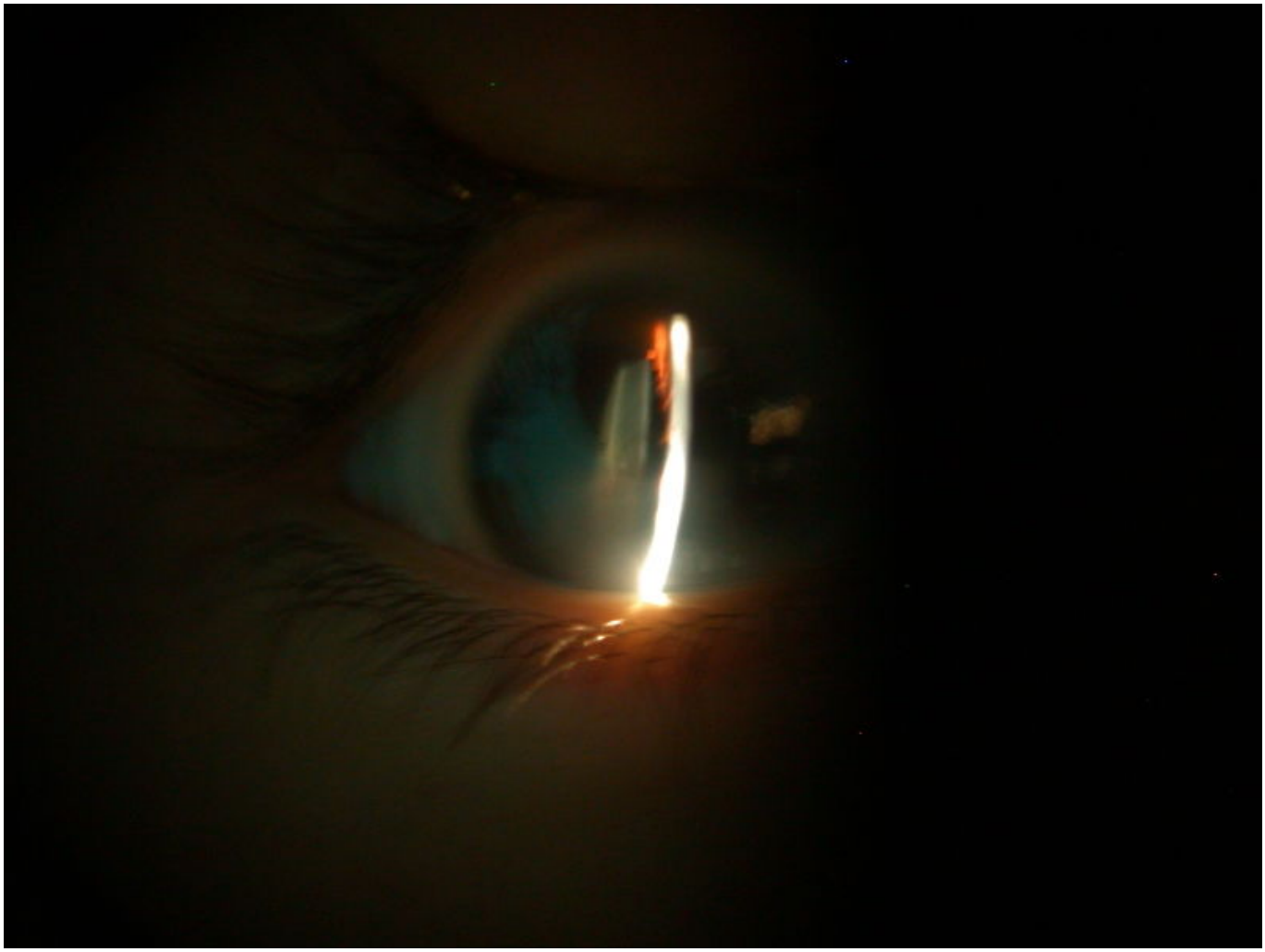


Foto 4 – Caso de Síndrome de Peter plus – Oftalmología pediátrica – Dr. Alvaro Sanabria

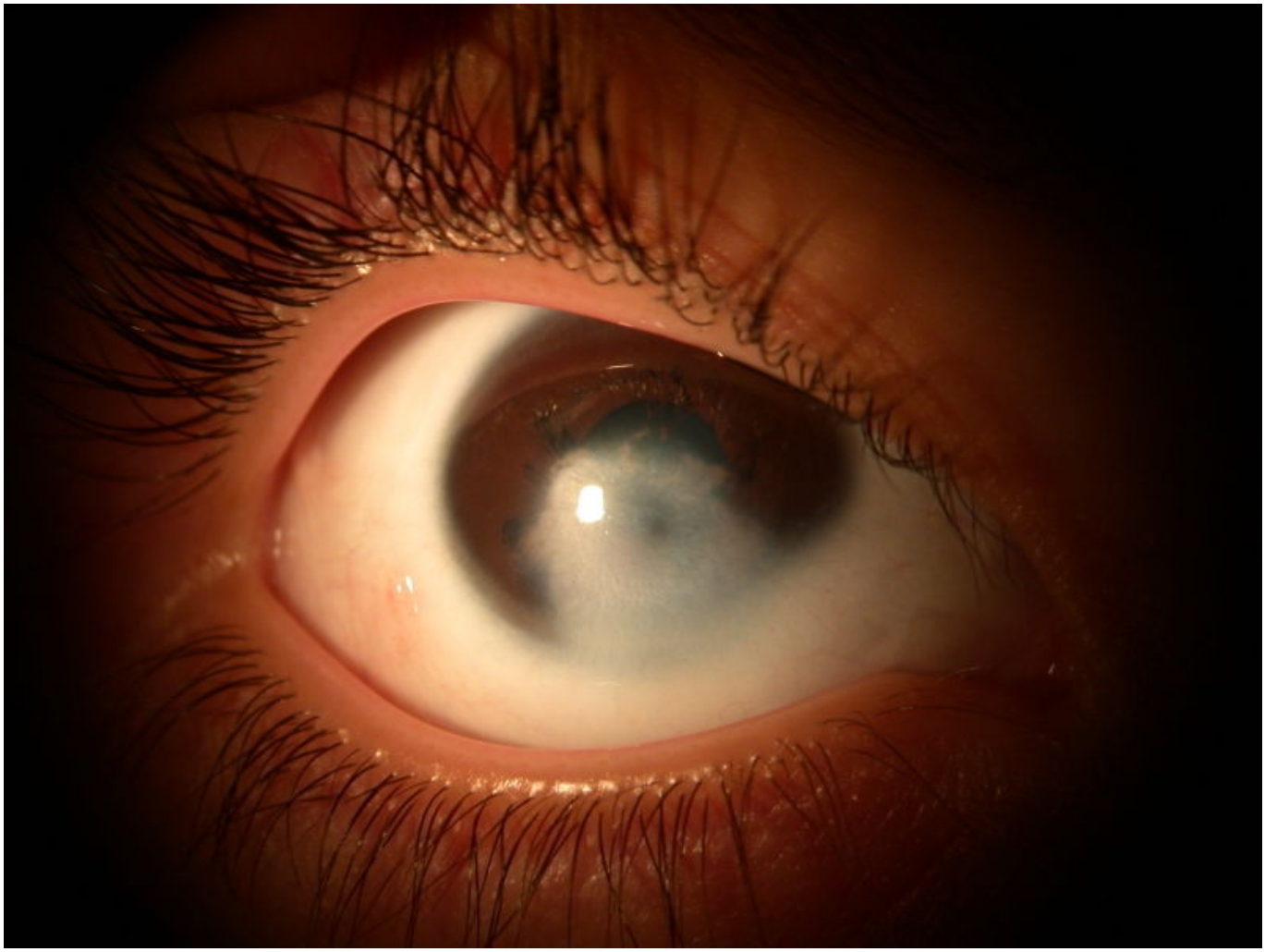


Foto 5 – Caso de Síndrome de Peter plus – Oftalmología pediátrica – Dr. Alvaro Sanabria

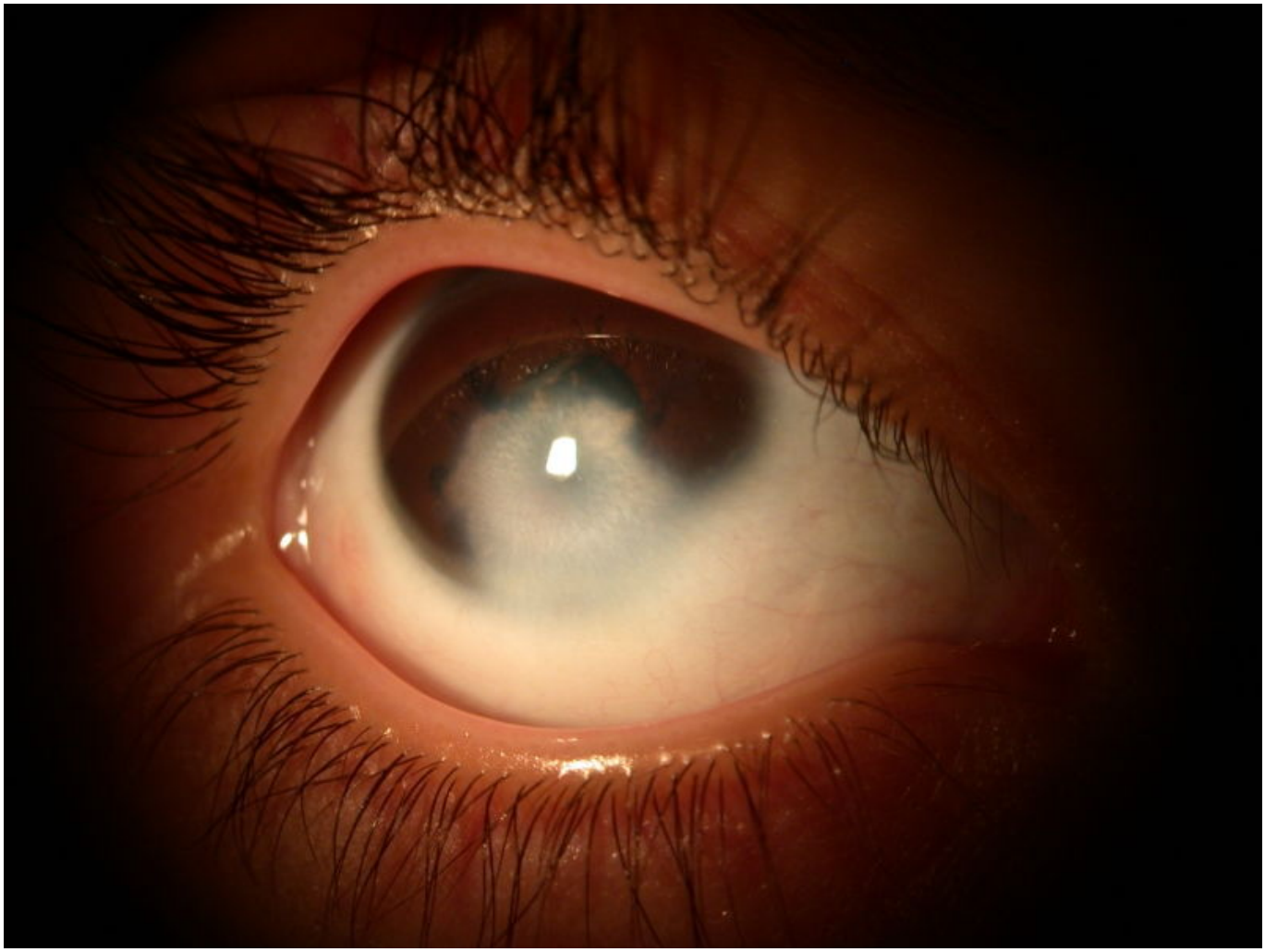


Foto 6 – Caso de Síndrome de Peter plus – Oftalmología pediátrica – Dr. Alvaro Sanabria



Foto 7 – Caso de Síndrome de Peter plus – Oftalmología pediátrica – Dr. Alvaro Sanabria

Imágenes de Embriotoxon posterior

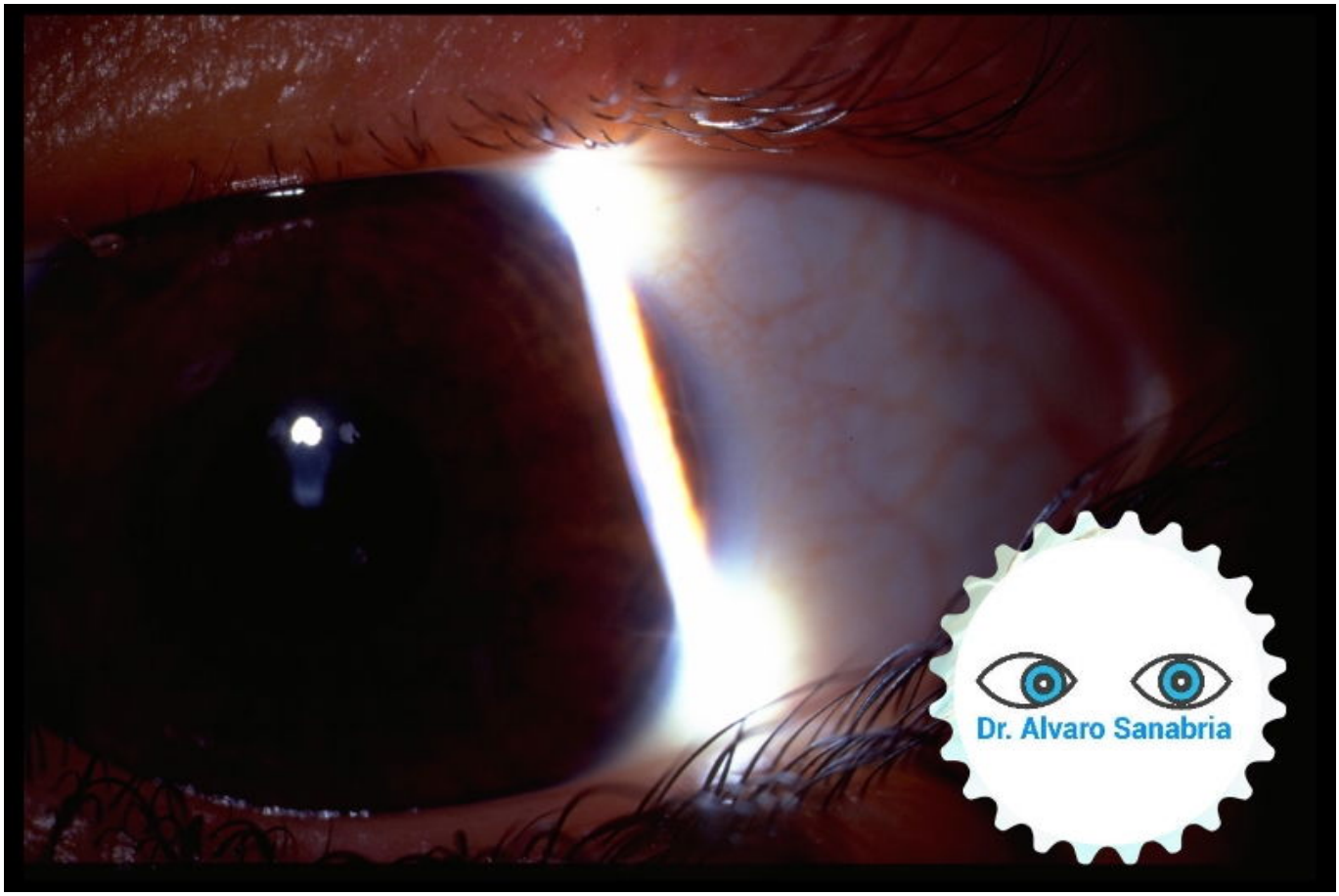


Foto 1 – Caso de Embriotoxon posterior – Oftalmología pediátrica – Dr. Alvaro Sanabria

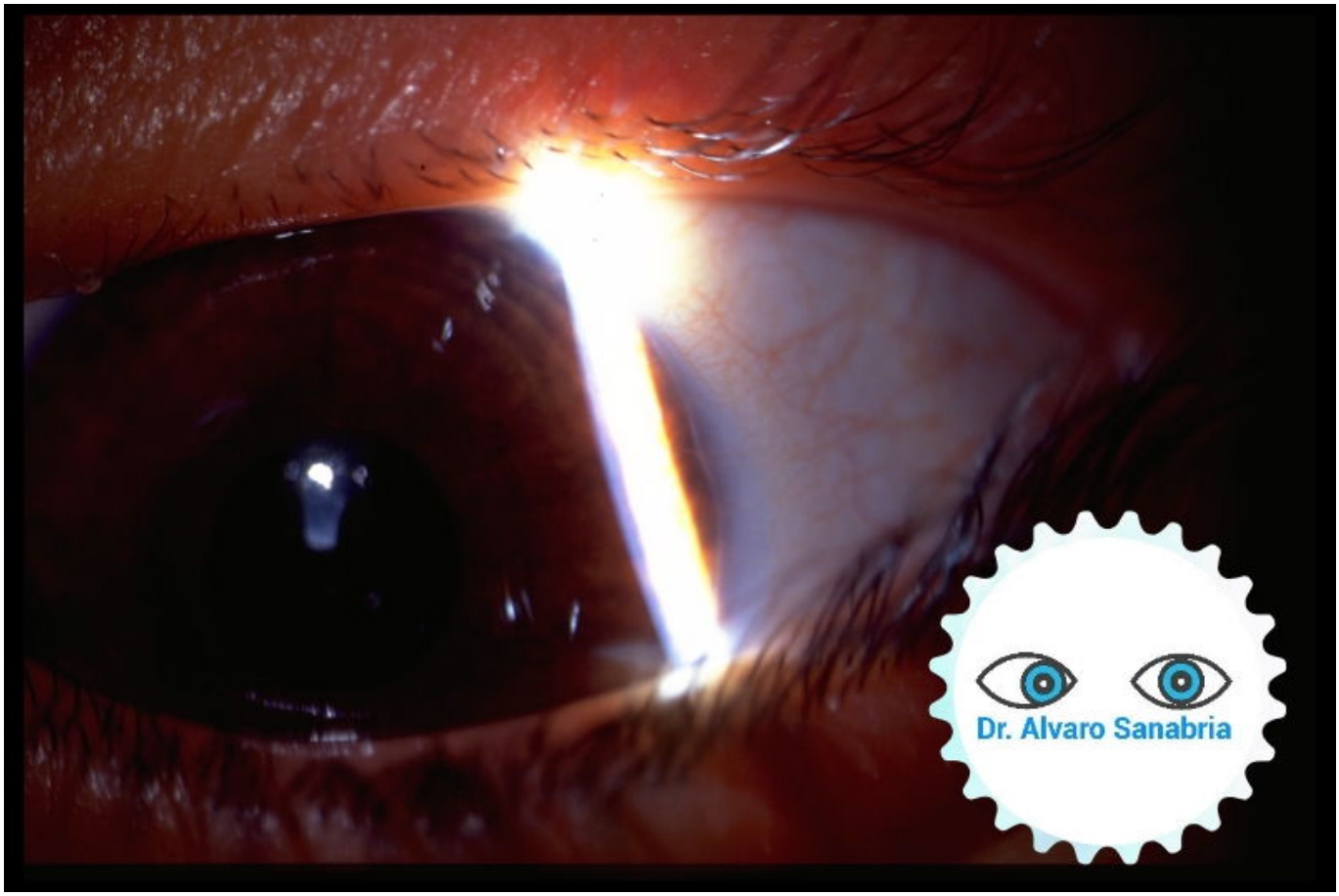


Foto 2 – Caso de Embriotoxon posterior – Oftalmología pediátrica – Dr. Alvaro Sanabria

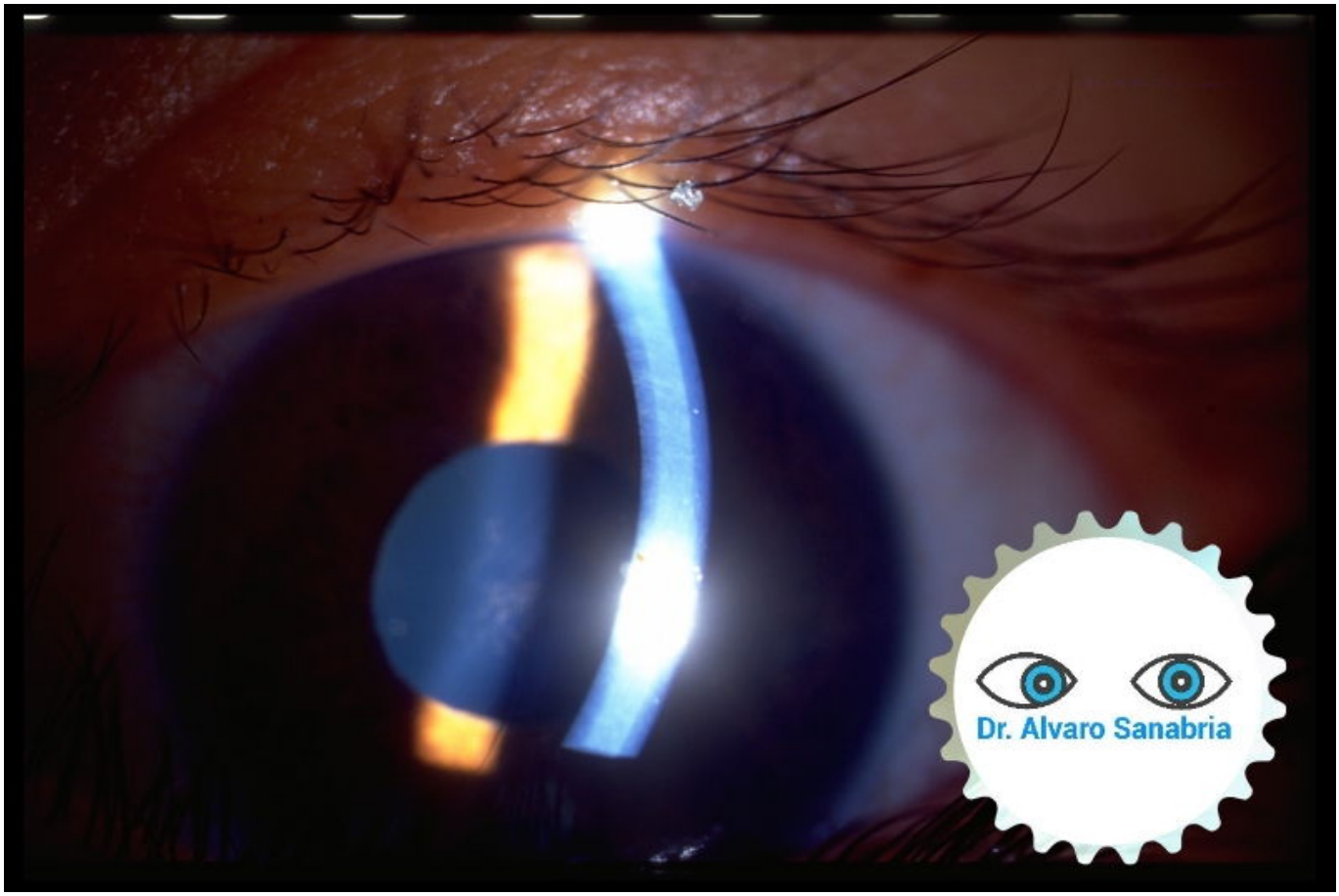


Foto 3 – Caso de Embriotoxon posterior – Oftalmología pediátrica – Dr. Alvaro Sanabria

Imágenes de Dermoide Epibulbar

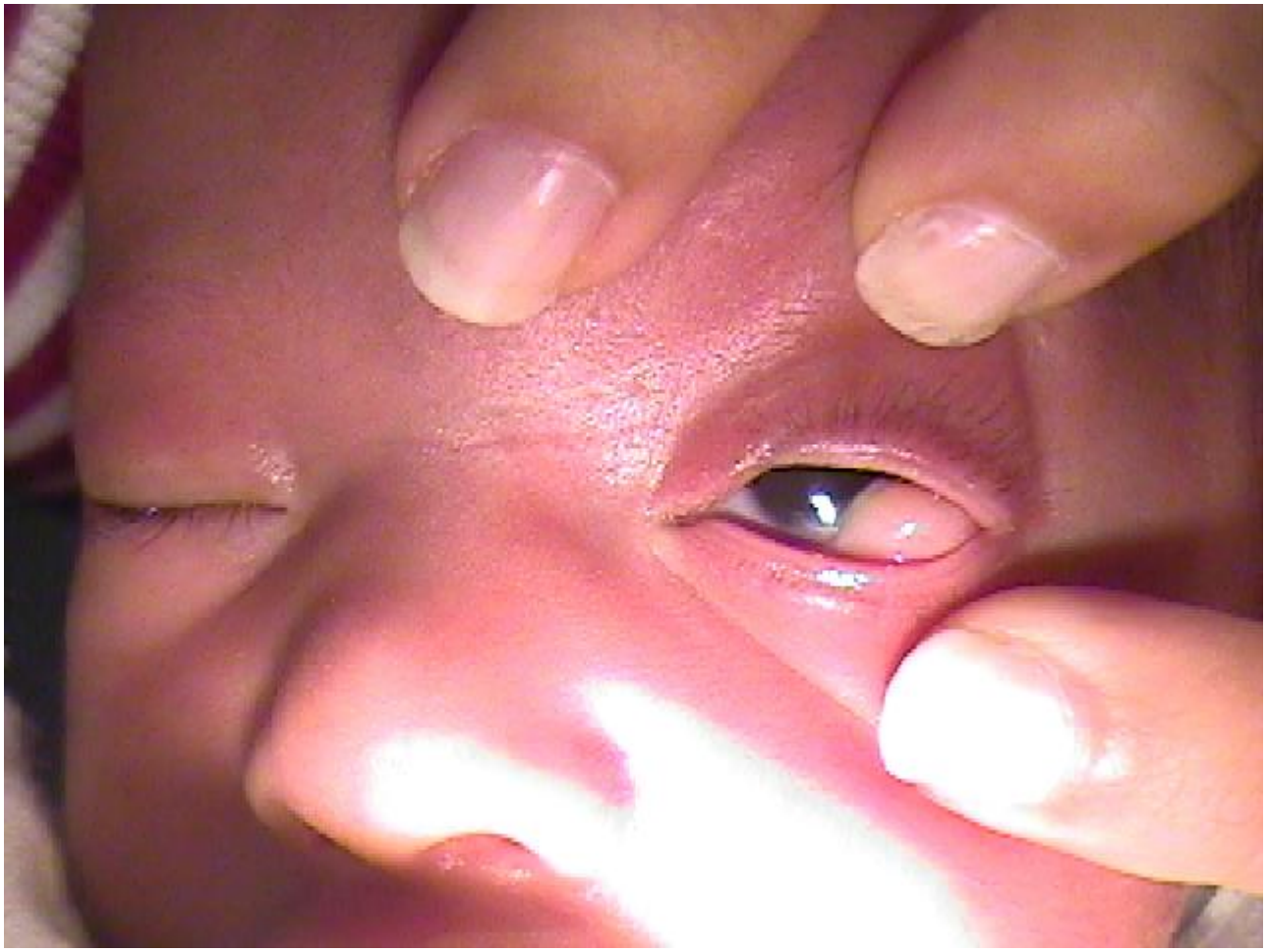


Foto 1 – Dermoide Epibulbar – Casos especiales de oftalmología pediátrica – Dr. Alvaro Sanabria

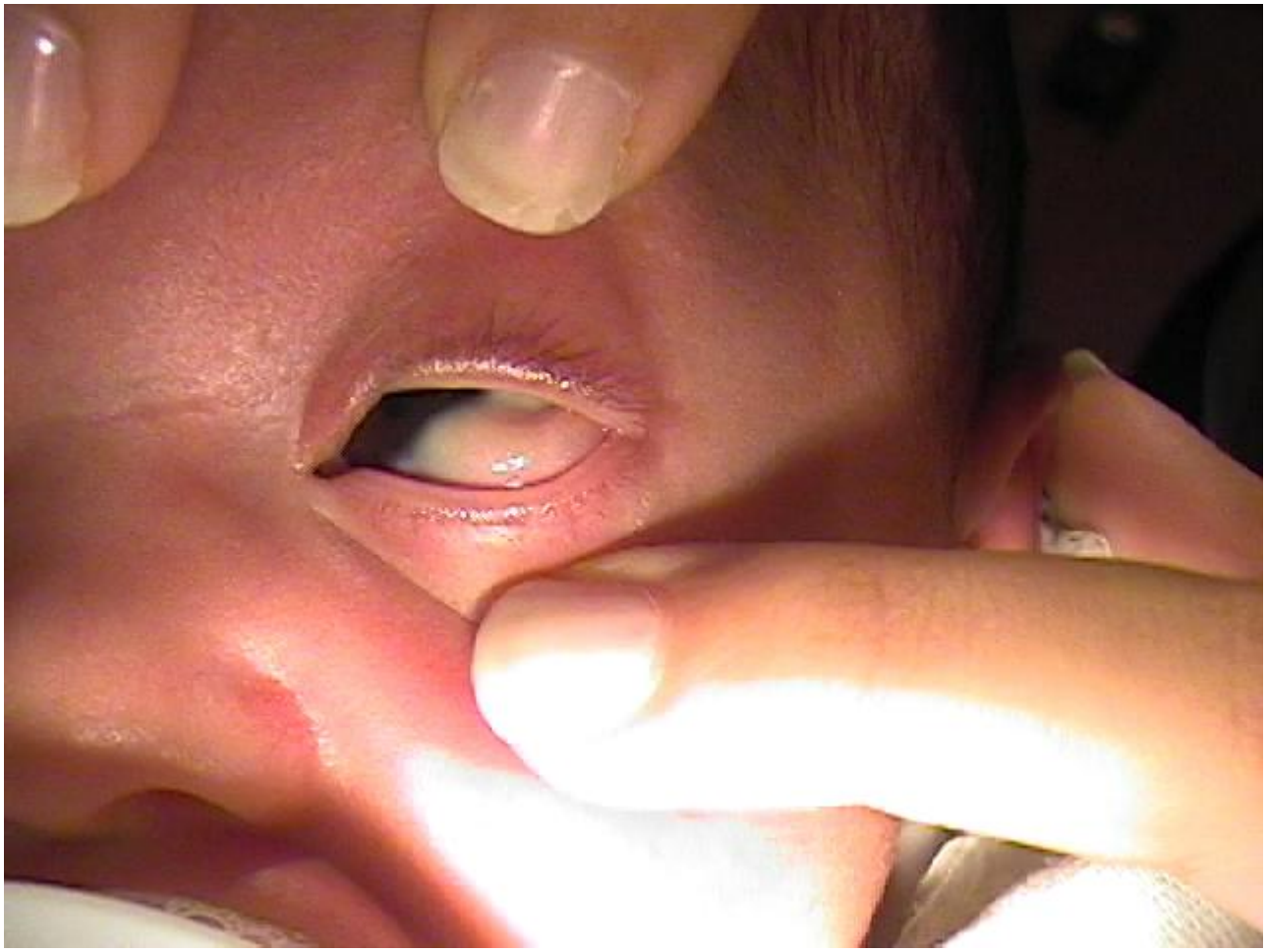


Foto 2 – Dermoide Epibulbar – Casos especiales de oftalmología pediátrica – Dr. Alvaro Sanabria

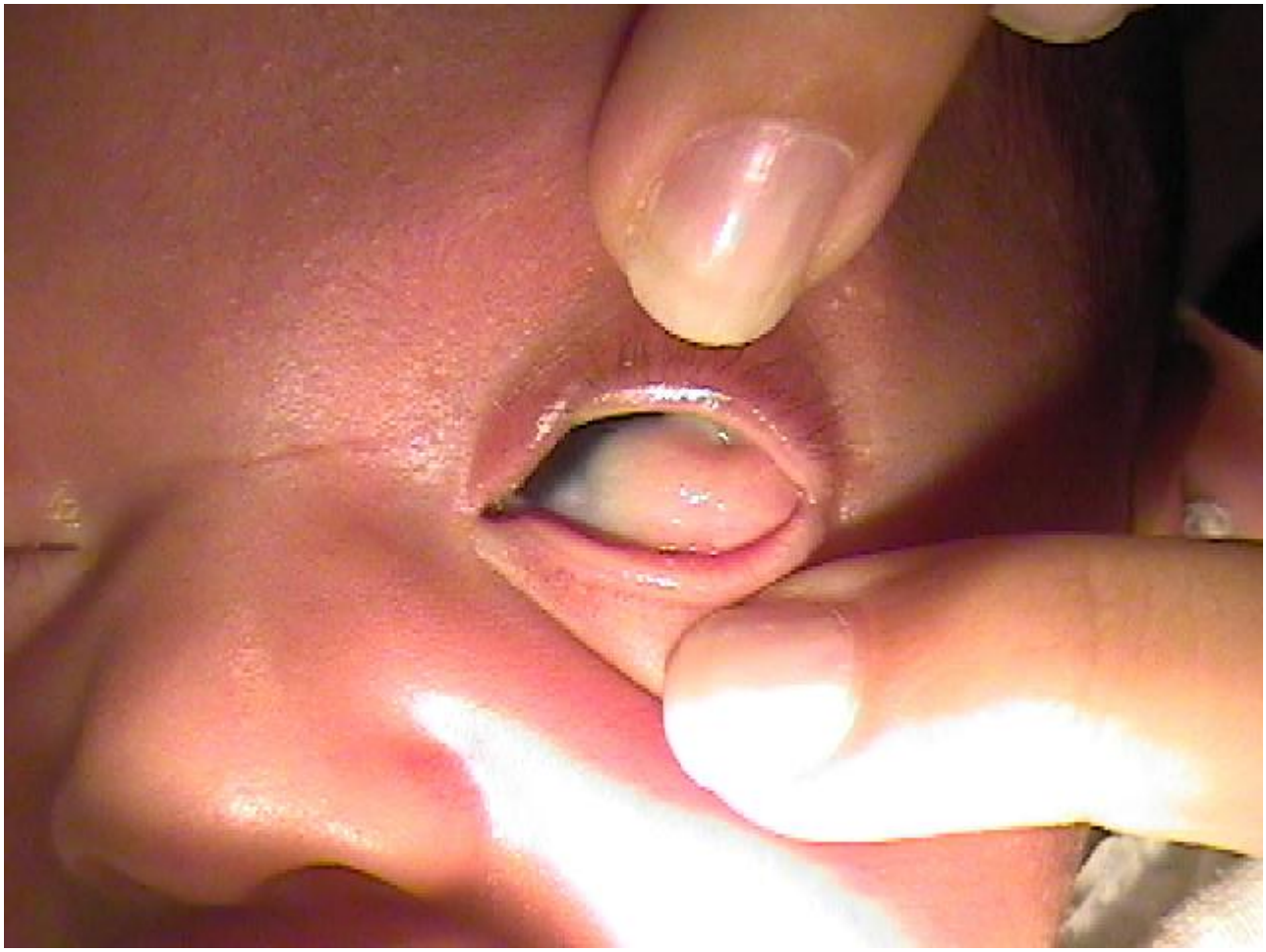


Foto 3 – Dermoide Epibulbar – Casos especiales de oftalmología pediátrica – Dr. Alvaro Sanabria



Foto 4 – Dermoide Epibulbar – Casos especiales de oftalmología pediátrica – Dr. Alvaro Sanabria



Foto 5 – Dermoide Epibulbar – Casos especiales de oftalmología pediátrica – Dr. Alvaro Sanabria

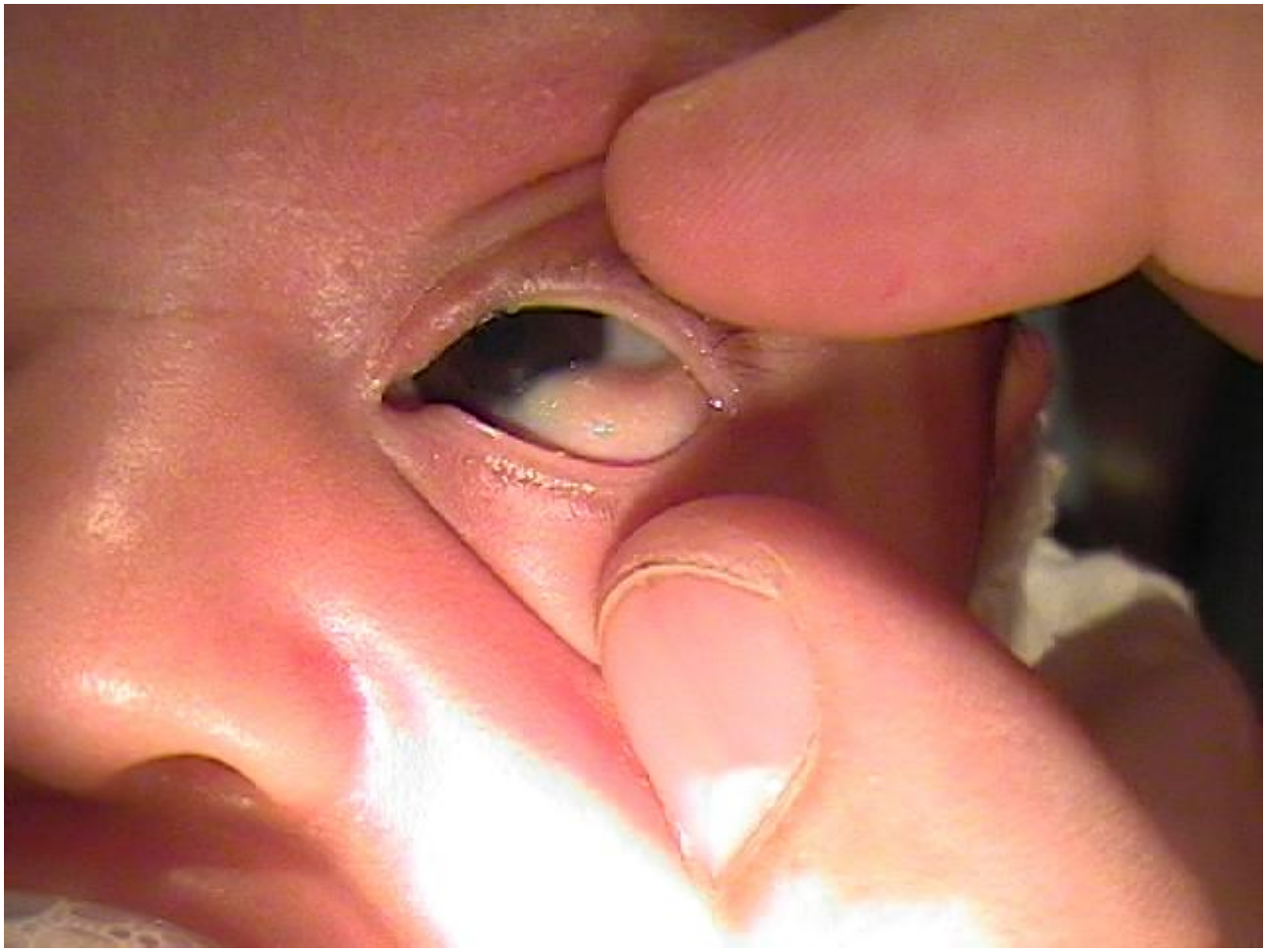


Foto 6 – Dermoide Epibulbar – Casos especiales de oftalmología pediátrica – Dr. Alvaro Sanabria



Foto 7 – Dermoide Epibulbar – Casos especiales de oftalmología pediátrica – Dr. Alvaro Sanabria



Foto 8 – Dermoide Epibulbar – Casos especiales de oftalmología pediátrica – Dr. Alvaro Sanabria



Foto 9 – Dermoide Epibulbar – Casos especiales de oftalmología pediátrica – Dr. Alvaro Sanabria



Foto 10 – Dermoide Epibulbar – Casos especiales de oftalmología pediátrica – Dr. Alvaro Sanabria



Foto 11 – Dermoide Epibulbar – Casos especiales de oftalmología pediátrica – Dr. Alvaro Sanabria



Foto 12 – Dermoide Epibulbar – Casos especiales de oftalmología pediátrica – Dr. Alvaro Sanabria



Foto 13 – Dermoide Epibulbar – Casos especiales de oftalmología pediátrica – Dr. Alvaro Sanabria

Imágenes de Esclerocórnea



Foto 1 – Esclerocórnea – Caso especial de oftalmología pediátria – Dr. Alvaro Sanabria



Foto 2 – Esclerocórnea – Caso especial de oftalmología pediátria – Dr. Alvaro Sanabria

Imágenes de Megalocornea



Foto 1 – Megalocornea – Caso especial de oftalmología pediátrica – Dr. Alvaro Sanabria



Foto 2 – Megalocornea – Caso especial de oftalmología pediátrica – Dr. Alvaro Sanabria